PROGRAMA DEL CURSO VIRTUAL

IMÁGENES DEL HUESO TEMPORAL Y ÁNGULO PONTOCEREBELOSO

  INICIO: miércoles 2 de septiembre



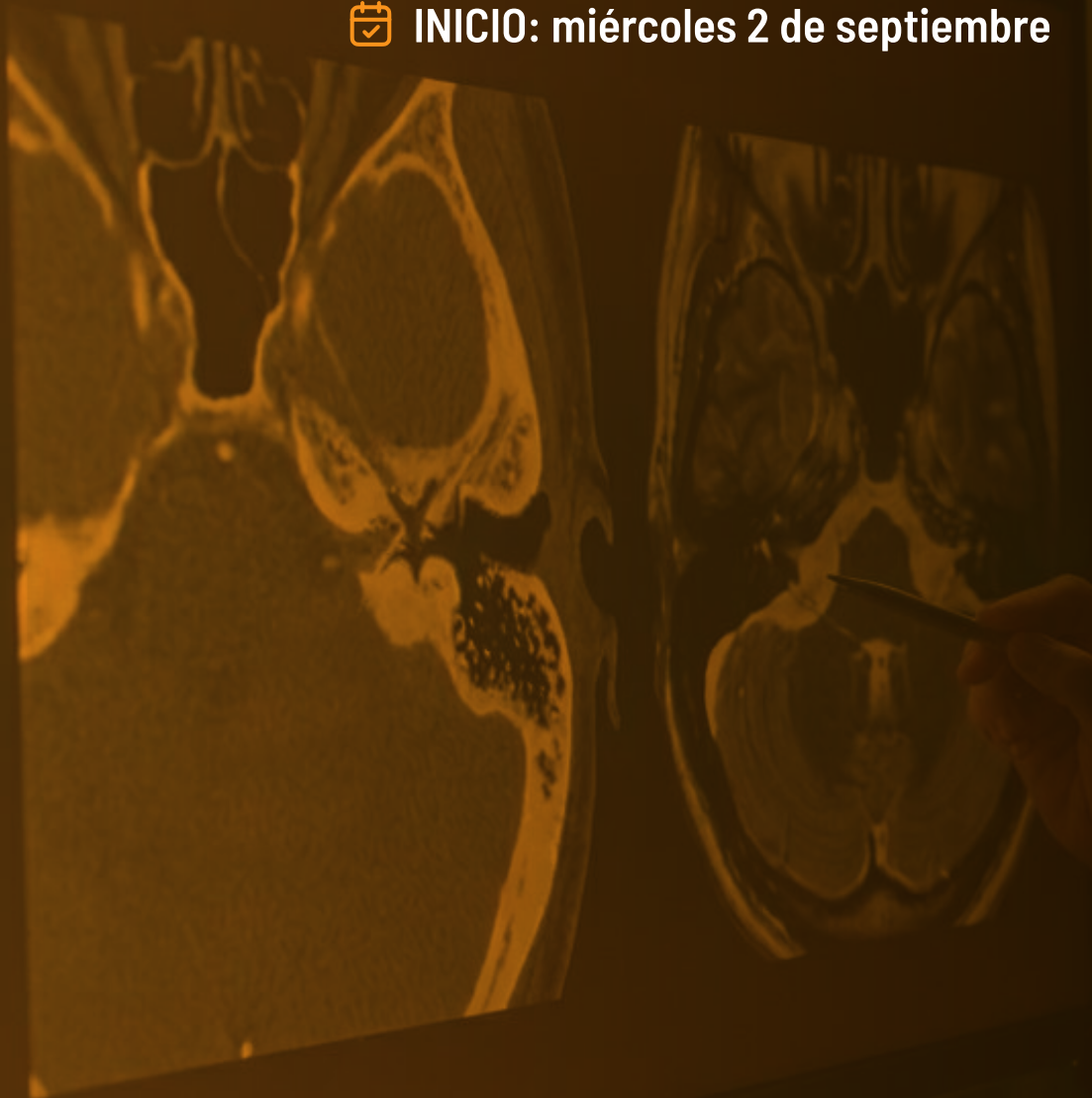

PROGRAMA DEL CURSO VIRTUAL

Director: Dr. Manuel Perez Akly

Secretarios: Dra. Tatiana Gillanders, Dra. Cecilia Marengo, Dr. Marcelo Reyes

Objetivos de aprendizaje:

- Reconocer la anatomía normal del hueso temporal y del ángulo pontocerebeloso en estudios de imágenes.
- Identificar variantes anatómicas frecuentes y su relevancia clínica en la interpretación de imágenes.
- Seleccionar las técnicas de imagen más apropiadas (modalidad, protocolo, secuencias) para la evaluación de las patologías de la región.
- Analizar los patrones radiológicos característicos de las patologías más frecuentes y relevantes.
- Distinguir entre lesiones benignas y malignas, así como entre hallazgos clínicamente significativos y variantes normales o artefactos.
- Integrar los hallazgos por imágenes con la clínica del paciente, orientando diagnósticos diferenciales y asistiendo en la toma de decisiones terapéuticas.
- Aplicar criterios actualizados de reporte radiológico estructurado, enfatizando la claridad y utilidad del informe para el manejo clínico y quirúrgico.

Modalidad de cursada: virtual

Modalidad de evaluación: cuestionario de opción múltiple y de redacción de informes radiológicos con casos reales

Duración: Septiembre a diciembre 2026

Aranceles:

- Socios SAR: \$ 200.000
- Alumnos curso superior \$ 100.000
- Residentes no socios \$ 140.000
- No socios \$ 300.000
- Extranjeros USD 400

PROGRAMA DEL CURSO VIRTUAL

Módulo 1: Modalidades de estudio, anatomía y malformaciones | Disponible a partir del miércoles 2 de septiembre

- 1) Técnica, aplicaciones y anatomía normal por TC – Dr. Marcelo Reyes
- 2) Técnica, aplicaciones y anatomía normal por RM – Dr. Roy Riascos
- 3) Técnica, aplicaciones y anatomía en TC de haz cónico (cone beam) – Dra. Adriana Granson
- 4) Embriogénesis y malformaciones congénitas del oído – Dra. Florencia Conde
- 5) Taller integrador – Dr. Manuel Perez Akly

Módulo 2: Correlación clínico-radiológica en hueso temporal y ángulo pontocerebeloso | Disponible a partir del miércoles 23 de septiembre

- 6) Estudio del paciente con hipoacusia – Dr. Álvaro Salas
- 7) Imágenes en tinnitus- Dr.Dan Dardik
- 8) Lesiones asociadas con síndromes vertiginosos – Dr. Ariel Miquelini
- 9) Imágenes en lesiones del nervio facial – Dr. Carlos Zamora
- 10 Lesiones traumáticas de hueso temporal y base de cráneo – Dra. Laura Bengolea
- 11) Taller integrador – Dra. Cristina Besada

Módulo 3: Patología inflamatoria y vascular del hueso temporal y ángulo pontocerebeloso | Disponible a partir del miércoles 14 de octubre

- 12) Infecciones y procesos inflamatorios otomastoideos – Dr. Nicolás Sgarbi
- 13) Imágenes en enfermedad de Meniere – Dr. Manuel Perez Akly
- 14) Patología vascular del peñasco – Dr. Federico Roca
- 15) Otosclerosis – Dr. Nicolas Nieto
- 16) Imágenes en implante coclear – Dra. Adriana Granson
- 17) Taller integrador – Dra. Tatiana Gillanders

PROGRAMA DEL CURSO VIRTUAL

Módulo 4: Patología tumoral y pseudotumoral del hueso temporal y ángulo pontocerebeloso | Disponible a partir del miércoles 11 de noviembre

18) Colesteatoma – Dr. Marcelo Reyes

19) Tumores benignos y malignos del oído externo y del oído medio – Dr. Nicolás Sgarbi

20) Lesiones del CAI y ángulo pontocerebeloso – Dr. Manuel Perez Akly

21) Lesiones de la base de cráneo y ápex petroso – Dr. Carlos Zamora

22) Hallazgos imagenológicos postquirúrgicos – Dr. Nicolás Nieto

23) Taller integrador – Dr. Ariel Miquelini

EXAMEN FINAL: MIÉRCOLES 2 DE DICIEMBRE